

LM-Activator™ potilastapaus

Poika, 5 vuotta: All-luokan purentavirhe, ylipurenta, syväpurenta

- HYP 10 mm, traumaattinen limakalvokantoinen syväpurenta, suurentunut vertikaalinen ja horisontaalinen ylipurenta, All-luokan distaalipurenta
- Mentalispoimua alaleuassa
- Huulivirhettä, alahuuli rullautuu yläetuhampaiden taakse
- Äännevirheitä
- 1. vaihdunta alkamassa
- LM-Activator™ koko 30 käyttöön (HH Annica Marjamaan ja HLL Minna-Maria Tervosen yhteistyössä)
- Kontrollit HH 4kk välein

1. Ennen



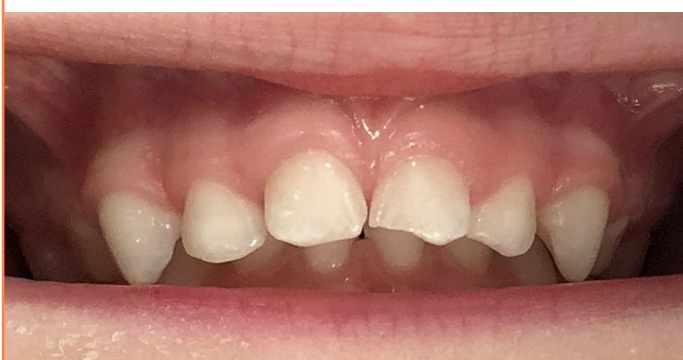

All-luokan purenta
HYP 10 mm
Syväpurenta, traumaattinen, limakalvokantoinen

2. Jälkeen, 1 vuosi



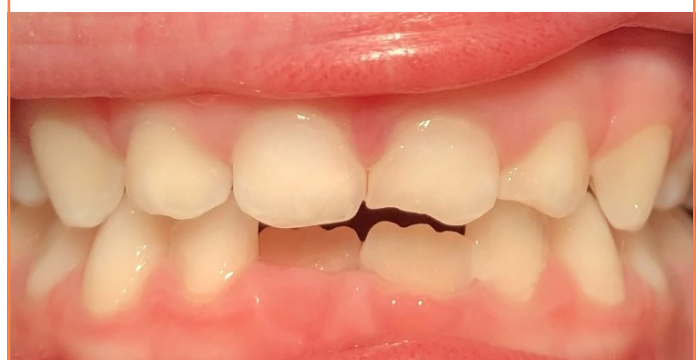

AI-luokan purenta
HYP 3,5 mm
Purenta auennut ja syväpurenta korjaantunut
Kolme LM-Activator™ kokoa

10/22 Minna-Maria Tervonen, HLL Mehiläinen Länsi-Pohja, Kemi